Il candidato descriva l'inquadramento clinico, diagnostico e terapeutico delle fratture laterali del collo femorale.

34 ster world

and the second of the second o



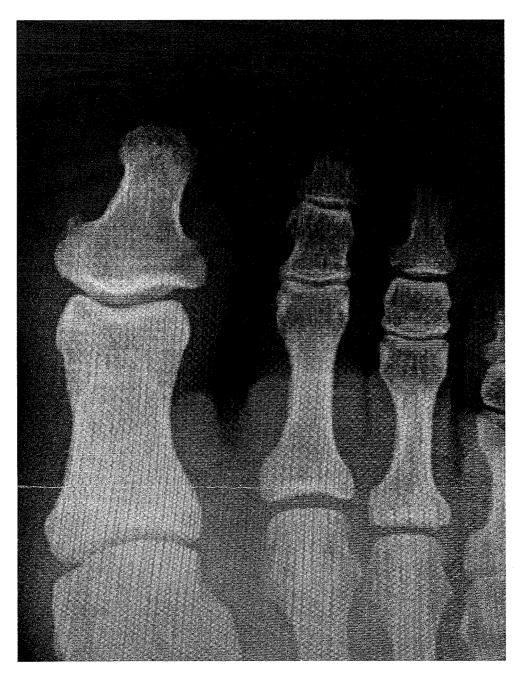

Il candidato commenti brevemente le immagini

Provo estratte

....